

Electro-Reto

ECG de marzo de 2017

ECG, March 2017

Alfonso Macías*, Sara Castaño e Inés Madrazo

Servicio de Cardiología, Hospital General Nuestra Señora del Prado, Talavera de la Reina, Toledo, España



Un varón de 79 años, portador de un desfibrilador bicameral desde 6 años antes, acudió a urgencias por palpitaciones de 3 h de evolución. Estaba hemodinámicamente estable (presión arterial, 130/70 mmHg) y no refería descargas del aparato. Se realizó un electrocardiograma (figura).

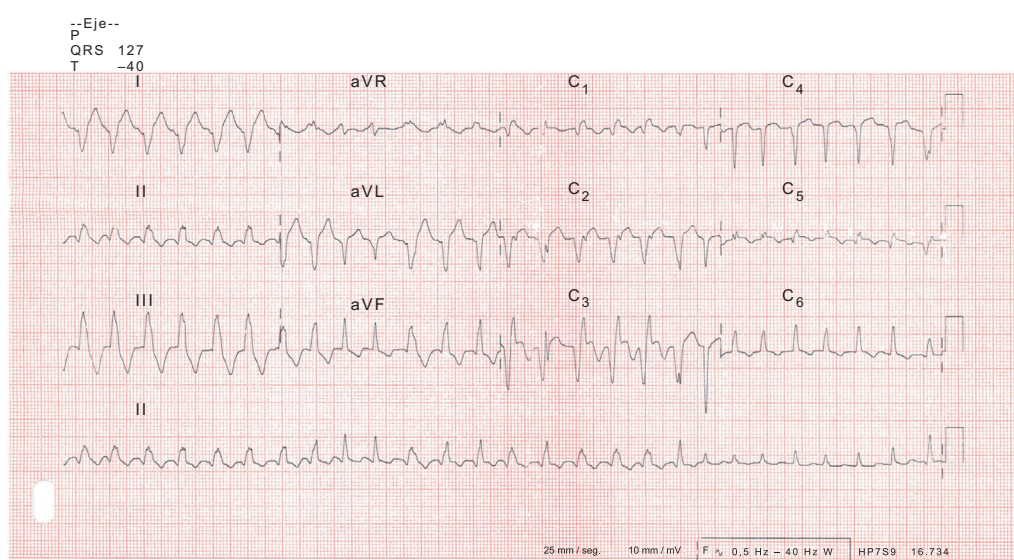

Figura.

¿Qué diagnóstico realizaría ante este trazado?

1. Taquicardia ventricular polimorfa.
2. Fibrilación auricular con conducción aberrante.
3. Taquicardia ventricular monomorfa y fibrilación auricular.
4. Fibrilación auricular preexcitada (vía accesoria lateral izquierda).

Proponga su resolución a este Electro-Reto en <http://www.revespcardiol.org/es/electroreto/70/3>. La respuesta se publicará en el próximo número (abril de 2017). #RetoECG.

* Autor para correspondencia:
Correo electrónico: amaciasg@sescam.jccm.es (A. Macías).

Full English text available from: www.revespcardiol.org/en